

NON MI INTERESSA LA PRIVACY, MA LA VERITA' !

SIGNORE E SIGNORI,

PERCHE' E' COSI'

DIFFICILE TROVARE

UN RADIOLOGO CHE MI SPIEGHI LA NOMENCLATURA DELLE
SAGOME BIANCO-OPACHE QUI EVIDENZIATE ?

(RMN 28-2-2003 SPOLETO)

Referto peraltro risibile anche solo a valutare la diagnosi nasale 28-2-2003 dato che in cartella sin dal 1997 è riscontrabile forte deviazione nasale (stenosi) da operare con settoplastica, come riscontrato anche ora, oltre al giudizio del prof. Franco riportato tra le pagine qui sotto

Paolo Dorigo

For future memor

(I DOCUMENTI E LASTRE DEL 2003 QUI RIPORTATI SONO
NELLE MANI INUTILI DEI MAGISTRATI DI SPOLETO BIELLA E
TORINO)

REGIONE DELL'UMBRIA
AZIENDA SANITARIA LOCALE N° 3

OSPEDALE DI SPOLETO

SERVIZIO DI DIAGNOSTICA PER IMMAGINI E RADIOTERAPIA
Responsabile:

Provenienza **Esterno** -

Data Esame: **28/02/2003**

Data Referto: **28/02/2003**

Cod. Paz **24032**

Richiesta n° **00042075**

Nome **DORIGO PAOLO**

Residente in **CASA RECLUSIONE SPOLETO**

Nato/a il **24/10/1959**

.06049 SPOLETO PG

Motivo Esame

Esami RM encefalo (senza contrasto)

Referto

L'esame, mirato anche allo studio della fossa cranica posteriore delle regioni mastoidee, è stato eseguito con tecnica SE, FSE ed IR. Sequenze in T1, T2 e Flair. Piani sagittale, assiale e coronale. Spessore di strato da 5 mm.

Non si osservano alterazioni della morfologia e del segnale del parenchima cerebrale e cerebellare.

Non sono presenti lesioni parenchimali focali.

Cavità ventricolo-cisternali nella norma.

Rperto di normalità nelle regioni degli angoli ponto-cerebellari, nei canali acustici interni e nelle regioni mastoidee.

Normoventilate le cavità paranasali.

DR. P.F. Ottaviano

Il Medico Refertatore:

T. S. R. M.:

**GIUDICATE VOI NEL DOCUMENTO SUCCESSIVO
SE LA MEDICINA E' COSI' AL DI SOPRA DELLE
PERSONE O SE NON DEV'ESSERE AL SERVIZIO
DEL PAZIENTE**



Servizio Sanitario Nazionale - Regione Veneto
AZIENDA U.L.SS. N. 12 "VENEZIANA"
Ospedale Civile di Venezia "SS. Giovanni e Paolo"



OTORINOLARINGOIATRIA
AUDIOLOGIA - OTONEUROCHIRURGIA - ENDOSCOPIA - MICROCHIRURGIA

AMBULATORIO DI ENDOSCOPIA E LASER ORL

MEDICO: Dr.

COGNOME NOME: DORIGO PAOLO

DIAGNOSI: stenosi nasale

VIDEORINOSCOPIA con NTR: Grossa deviazione aDx del setto con riduzione di ampiezza della fossa nasale corrispondente. Non secrezioni patologiche nei meati, non corpi estranei.

VENEZIA:24-5-2005

il controllo in registrazione verifica solo i
condotti nasali e non le tube di Eustachio

Firma

DORIGO, PAOLO
DOB 24/10/59
3710 FNCEFAIO

H

Scan F
Slice 12/20
Echo 1/1

535/12
SE 2D
NAQ 2.0
SAR 0.025

Thk 5.0mm
MX 22.4x25.6
FV 20.0x25.0cm
Res 0.9x0.9mm
Acq. Time 4:03

28/02/03
9:02:15AM
OPART

R ↔

Qui in effetti pare una cuffietta, un cono

L

Qui siamo dietro lo sfenoide,
e la sagoma non è nota al
dr.S., detenuto ergastolano
con 40 anni di professione
medica alle spalle, che la
considera come operazione,
pur complessa,
COMPATIBILE CON LE 5
ORE IN PIU' DI
ANESTESIA TOTALE
rispetto alle 2 ore e 15 di
tempo operativo del 10-1-96

Min: 0.00

D 32211 Max: 7.110

F 2/50/50 1.20

Osp. Spoleto (PG)

F

DORIGO, PAOLO
DOB 24/10/59
37/10 ENCEFALO

H

Scan 1 535/12
Slice 11/20 SE 2D
Echo 1/1

HAQ=2.0
SAR=0.025

Thk 5.0mm
MX 27.4x25.6
FV 20.0x25.0cm
Res 0.9x0.9mm
Acq. Time 4.03

28/02/03
9:02:15AM
OPARI

R ↔

L

?



Osp. Spoleto (PG)

F

Min: 0.00
D: 32211 Max: 74.10
F: 2750/50.1.20



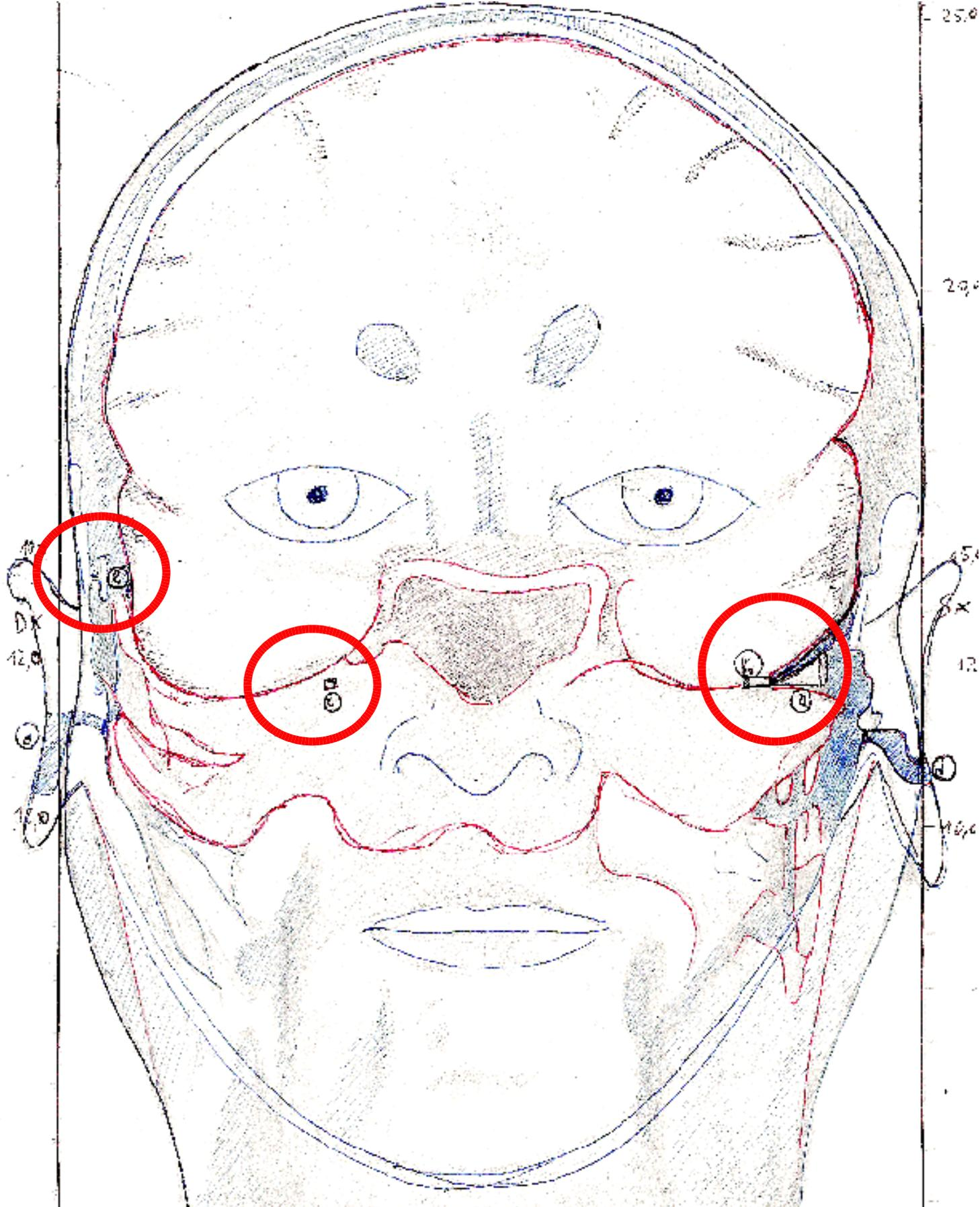

disegno di Paolo Dorigo, 2003

Lettera di richiesta esaminare
lastre (un anno dopo le inadempienze
statali) ad un radiologo di parte
che io non conoscessi.

Spinea, 29 febbraio 2004

In precedenza
sia a Foligno che a Napoli
due esperti in radiologia
interessati dagli avvocati,
non spiegarono tuttavia
le singole sagome.

Avv.
Emanuele Battain
Castello 6139
30122 VENEZIA

Gentile Avvocato,

le consegnerò domani 1 marzo le lastre della "risonanza magnetica" di mio figlio Paolo Dorigo, eseguita il 29 febbraio 2003.

Le lastre da esaminare con particolare attenzione sono quelle messe assieme, a parte: la B12, le F12 "padiglione auricolare dx" e "padiglione auricolare sin", e una del cervello.

Le allego anche copia dell'Allegato n° 8 che ha eseguito Paolo al computer, dove scrive le sue osservazioni. Alla radiologa Paolo chiede «cosa rileva sulle lastre, in particolare su quelle quattro» suindicate.

La richiesta di un parere non è motivata dalla mancanza di fiducia verso gli specialisti di Spoleto, ma dal bisogno di avere un parere da uno specialista estraneo a tutta la vicenda e indicato da lei, avvocato Battain, perché di lei si fida ciecamente.

Mi spiace di non poter parlare con la radiologa, ma forse è meglio così. La pregherei tuttavia di farle avere copia, se crede, di questa mia e di ringraziarla.

Grazie infinite

in realtà si trattava di
un radiologo (vedi
refertazione successiva
che tuttavia non spiega
le singole sagome come
richiesto)

DOTT. FRANCO FRANCO
Medico Legale
ST
Tel. e f
C.F.
P.I. 02

Venezia, 8 giugno 2004

Preg.mo Sig.
AVV. EMANUELE BATTAIN
S. Maria Formosa Corte Pestrin 6139

Venezia

Oggetto: DORIGO PAOLO – RICHIESTA ACCERTAMENTI CLINICI

Egregio Avvocato,

a seguito di Suo cortese incarico ho accuratamente esaminato tutta la documentazione inviata.

Dai referti degli esami e dall'esito delle visite specialistiche eseguite non è stato possibile raggiungere una definizione diagnostica sicura per poter in conseguenza procedere ad una mirata terapia. Poiché non è possibile escludere con assoluta certezza dai citati accertamenti che vi possa essere qualche danno di natura intrinseca o estrinseca a livello cerebrale, ritengo indispensabile che venga eseguita, come già richiesto, una risonanza magnetica nucleare cerebrale con mezzo di contrasto, ovviamente con il consenso e l'autorizzazione del paziente in oggetto.

Sempre a Sua disposizione per ogni ulteriore successivo chiarimento, restituendoLe la documentazione da Lei inviata, Le porgo i miei migliori saluti

~~Dott. Franco Franco~~
**La RMN con mezzi di contrasto fu rifiutata dalla perita
medico-legale del TDS incaricata dalla latitanza della MDS
nel merito (dopo 1 anno di promesse), e adesso che sono
fuori dal carcere e mi serviva una prescrizione più
dettagliata, il prof. Franco "è in pensione" come
ho saputo dal dr. Casagrande.**

Allegati: documentazione avuta in visione

DORIGO, PAOLO
DOB 24/10/59
3710 ENCEFALO

Scan 1
Slice 3/24
Echo 1/1

9000/120/1900
FSE 2D

NAQ 2.0
SAR 0.016

Thk 5.0mm
MX 187x240
EV 18.0x22.0cm
Res 0.9x0.9mm
Acq. Time 5:33

28/02/03
8:11:40AM
OPART

AHL

NORMALI
FOSSE
PARANASALI !!!

↔
RAH

LPF

Osp. Spoleto (PG)

PFR

Min: 0.15
D 371.49 Max: 76.45
F 2/50/50 1.30



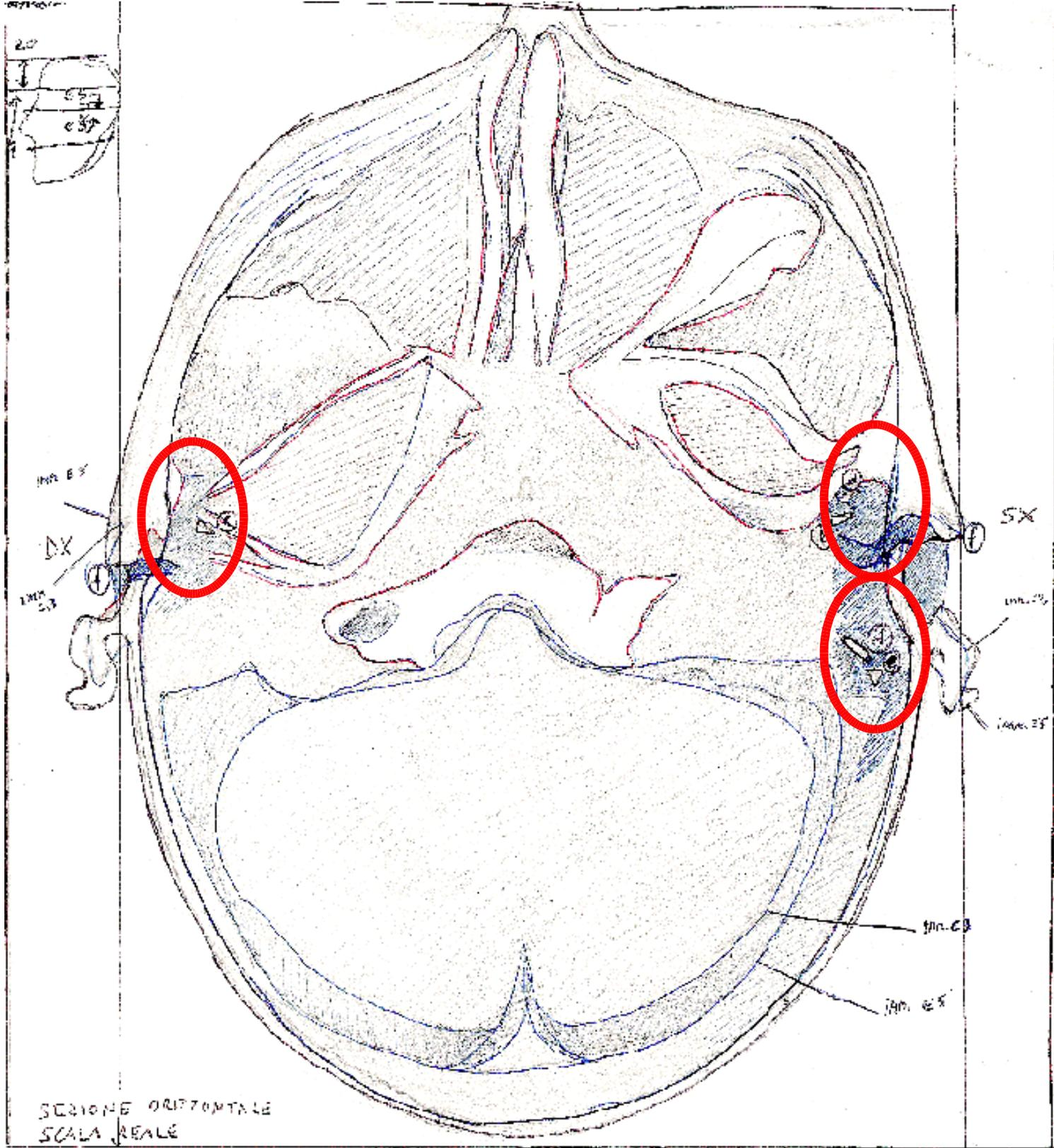

disegno di Paolo Dorigo, 2003

NB IL CERCHIO IN BASSO A DESTRA E' UN ERRORE DOVUTO A PROBLEMA "TECNICO"

DORIGO, PAOLO
DOB 24/10/59
3710 ENCEFALO

HLP

Scan B
Slice 12/12
Echo 1/1

409/15
SE 2D

E' NORMALE QUESTO
VUOTO ??? NON E' UN
SUPERTRAUMA ??? --->

NAQ=1.0V
SAR=0.037

Thk 5.0mm
MX 192x256
FV 22.0x22.0cm
Res 0.9x0.9mm
Acq. Time 1:20

28/02/03
8:39:30AM
OPART

↔
ARH

PLF

Questo non è Né STAFFA Né
MARTELLLO

Osp. Spoleto (PG)

FRA

Min: 0.00
D 42129 Max: 42.45
F 2/50/50 1.00



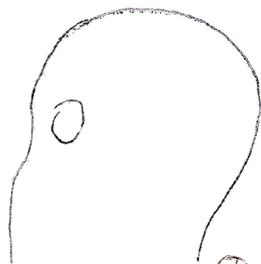

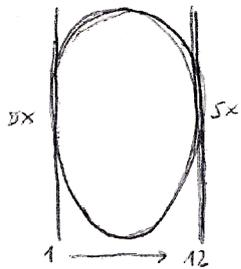

RMN 28.2.2003

①

LA STRA B IMMAGINE 12

SAR 0,037 (SCALA 1:27)

misura oggetto ② 0,8x0,2 LxH

PAOLO DORIGO 24/10/1959 OSPEDALE SPOLETO

SEZIONE PROFILO SX ESTERNO
SCALA REALE

20

15

10

5

20

③

disegno di Paolo Dorigo